



Deutscher Retriever Club e.V.
Geschäftsstelle
Ellenberger Str. 12 - 34302 Guxhagen

Tel.: 05665/1859090
Mail: hd-ed@drc.de

Auftrag zur Röntgenuntersuchung und -auswertung auf Hüftgelenks- (HD), Ellenbogendysplasie (ED) und OCD*

Bitte beachten Sie, dass eine Bearbeitung nur möglich ist, wenn die Bilder in das VetsXL-Portal hochgeladen werden.
Analoge oder digitale, per CD/USB-Stick eingesandte Aufnahmen können nicht mehr bearbeitet werden.

Eigentümer des Hundes (bitte gut leserlich in Druckbuchstaben ausfüllen):

Name: _____ Mitgliedsnummer (DRC): _____

Straße: _____ PLZ _____ Ort: _____

Telefonnummer: _____/_____

Daten des Hundes:

Name gemäß Ahnentafel: _____

Geburtsdatum: ____ . ____ . 20 ____ Chipnummer: _____

Rasse: _____ Zuchtbuchnummer: _____ Geschlecht: ____

Ich bestätige, dass oben gemachte Angaben korrekt sind und dass der Hund bis zum Röntgentermin

am Hüftgelenk:

operiert wurde ☐

nicht operiert wurde ☐

am Ellenbogen:

operiert wurde ☐

nicht operiert wurde ☐

***OCD (optional)** Ich wünsche die OCD-Begutachtung ☐ JA (Bitte OCD-Formular beifügen) ☐ NEIN

Ich bin mit der Veröffentlichung und statistischen Auswertung der Befunde einverstanden, die Röntgenaufnahmen werden Eigentum des DRC e.V.

Ort/Datum

Unterschrift des Eigentümers

Datenschutzerklärung des Eigentümers

Ich willige ein, dass meine personenbezogenen Daten zwecks Befundung der Röntgenaufnahmen verarbeitet werden. Meine Einwilligung kann ich jederzeit mit Wirkung für die Zukunft per E-Mail an office@drc.de oder per Post an die Geschäftsstelle (Adresse s.o.) schriftlich widerrufen. Dies gilt nicht für die Hundedaten. Eine Löschung der Hundedaten oder ein Widerspruch zur Veröffentlichung des Ergebnisses HD/ED Untersuchung kann nicht verlangt werden, da sonst der Vereinszweck nicht erfüllt werden kann. Es besteht lediglich ein Widerspruchsrecht nach Art. 21 Abs.1 Satz 1 DS-GVO.

Unterschrift des Eigentümers: _____

Vom Tierarzt auszufüllen:

- ☐ Die Ahnentafel wurde vorgelegt, die Untersuchung wurde darin vermerkt.
☐ Die Identität des Hundes wurde anhand der Microchipnummer bestätigt.
☐ Die Bilder wurden im VetsXL-Portal hochgeladen, dem richtigen Zuchtverein **DRC. e.V. (Deutscher Retriever Club)** und dem richtigen Gutachter zugeordnet: (**Golden Retriever** → **Dr. Camp**; übrige Retrieverrassen -> **Dr. Tellhelm**)

Die VetsXL-Portalnummer lautet:

(Eintragung erforderlich!)

Der untersuchte Hund wurde wie folgt sediert: _____ (Präparat/Menge)

Ich bestätige, dass ich o.g. Hunderasse weder gutachterlich im Auftrag des DRV e.V. auswerte noch in einer Praxisgemeinschaft mit einem Gutachter tätig bin der dies tut. Ich bin nicht Züchter, Mit-/Besitzer des Hundes oder mit diesem im 1. Grad verwandt, verheiratet oder in einer Lebensgemeinschaft (vgl. auch DRC-Zwingerordnung §11).

Ort/Datum

Unterschrift/Stempel des Tierarztes

Deutscher Retriever Club e.V.

Mit Einsendung werden die Röntgenaufnahmen Eigentum des DRC;
der Hundebesitzer erklärt sich mit der Veröffentlichung und statistischen Auswertung der ED- und HD-Befunde einverstanden.



Röntgenuntersuchung auf Hüftgelenks- (HD) und Ellbogendysplasie (ED)

Nur vom Gutachter auszufüllen!

			re.		li.		geringgradig		re.		li.	
Beurteilung der Lagerung:	Becken	symmetrisch					asymmetrisch					
	Gliedmaßen	gut gestreckt gut eingedreht parallel					ungenügend ungenügend nicht parallel übermäßig eingedreht					
Beurteilung der Pfanne:	Gesamteindruck:	tief					flach					
	vorderer Pfannenkontur:	strichförmig					subchondrale Sklerose					
	Kraniolateraler Pfannenrand:	rund auslaufend					horizontal nach vorn abgeflacht					
Beurteilung des Oberschenkelkopfes:	Gesamteindruck:	kugelförmig					abgeflacht Deformation Kragenbildung					
	Sitz des Kopfes in der Pfanne:	tief					lose					
Beurteilung des Überganges Oberschenkelkopf/-hals:		schlank vom Kopf abgesetzt scharf konturiert					schlecht abgesetzt unscharf Auflagerungen Linie nach Morgan					
Beurteilung des Gelenkspaltes:		kongruent					divergierend					
Femurkopffzentrum:		medial					auf lateral					
Winkelmessung nach Norberg:		105° oder größer					< als 105° < als 100° < als 90°					

HD-BEFUND	A1	A2	B1	B2	C1	C2	D1	D2	E1	E2
RECHTS										
LINKS										

Qualität Lagerung: ☐ sehr gut ☐ gut ☐ ausreichend ☐ Beurteilung abgelehnt	Technische Qualität: ☐ sehr gut ☐ gut ☐ ausreichend ☐ Beurteilung abgelehnt
--	--

Arthrosegrad	KEINE	GERING	< 2 MM	2-5 MM	> 5 MM

☐ Verdacht auf: ☐ IPA ☐ FCP ☐ OCD
☐ Coronoiderkrankung

ED-BEFUND	FREI	GRENZFALL	GRAD I	GRAD II	GRAD III
RECHTS					
LINKS					

Qualität Lagerung: ☐ sehr gut ☐ gut ☐ ausreichend ☐ Beurteilung abgelehnt	Technische Qualität: ☐ sehr gut ☐ gut ☐ ausreichend ☐ Beurteilung abgelehnt
--	--

(Datum)

(Unterschrift / Stempel des Gutachters)

Vom Tierarzt auszufüllen!

Rasse: _____

Wurfstag: _____

Chipnummer: _____

Geschlecht: _____

ZB-Nr.: _____

Name des Hundes: _____

Stempel des Tierarztes

Unterschrift des Tierarztes: _____

Bestätigung des Röntgentierarztes:

Portal-Nr.: _____

- ☐ Die Identität des Hundes wurde anhand der Ahnentafel überprüft.
☐ Die Untersuchung wurde in der Ahnentafel vermerkt.
☐ Die Daten des Hundes auf diesem Formular entsprechen denen in der Ahnentafel.
☐ Mit der Veröffentlichung aller Daten und Ergebnisse bin ich einverstanden.
☐ Die umseitigen Hinweise für den Röntgentierarzt habe ich zur Kenntnis genommen.

☐ Der untersuchte Hund wurde mit _____ (Präparat/Menge) sediert.

Datum der Röntgenaufnahmen: _____

(Name des Eigentümers)

(Strasse)

(PLZ, Wohnort)

(Mailadresse) Hierhin wird das Ergebnis versendet)

Bitte beachten Sie die Hinweise für den Röntgentierarzt auf der Rückseite!
Die mit Rasse, Wurfstag, Zuchtbuchnummer, Chipnummer, Datum der Röntgenaufnahme und Seitenmarkierungen gekennzeichneten Röntgenaufnahmen sind vom Tierarzt zusammen mit dem ausgefüllten Formular (**die Ahnentafel des Hundes ist nicht mit einzusenden!**) ohne jede Vorbeurteilung zu senden an:
DRC-Geschäftsstelle, Ellenberger Str. 12, 34302 Guxhagen oder per Mail: hd-ed@drc.de

1. Hundebesitzer
2. DRC-Geschäftsstelle
3. Gutachter

Hinweise für den Röntgentierarzt

Anforderungen an Röntgenaufnahmen für offizielle Gutachten des Deutschen Retriever Club e.V. (DRC)

1. Identität des Hundes

Der Tierarzt bestätigt durch seine Unterschrift, dass er die Identität des Hundes anhand der Ahnentafel überprüft hat und dass die Chipnummer des Hundes mit den Angaben in der Ahnentafel übereinstimmen.

2. Mindestalter

Die Röntgenaufnahmen für die Begutachtung dürfen frühestens am Tag nach der Vollendung des ersten Lebensjahres angefertigt werden!

3. Röntgenausschluss

Röntgenaufnahmen können lt. § 11 der DRC-Zwingerordnung nicht verwendet werden, wenn der Hundeeigentümer gleichzeitig der Röntgentierarzt ist. Gleiches gilt für in Praxisgemeinschaft tätige oder angestellte Tierärzte und dem im § 8(3) der Zwingerordnung benannten Personenkreis (Züchter, Verwandte, Ehepartner etc.).

4. Einreichung der Röntgenunterlagen

Das ausgefüllte Formular ist eingescannt per E-Mail an: hd-ed@drc.de oder per Post an: **DRC-Geschäftsstelle, Ellenberger Str. 12, 34302 Guxhagen** zu senden. Digitale Aufnahmen müssen online über das Portal der GRSK (myvetsXL.com) eingereicht werden.

5. Ahnentafel des Hundes

Das erfolgte Röntgen wird auf der Ahnentafel des Hundes eingetragen. Eine Einsendung der Ahnentafel an den Verein ist nicht erforderlich.

6. Kennzeichnung der Röntgenaufnahmen

Die Kennzeichnung der Röntgenaufnahmen erfolgt ausschließlich mit folgenden Angaben:

- Rasse
- Wurftag
- Zuchtbuchnummer
- Chipnummer
- Datum der Röntgenaufnahme
- Seitenmarkierungen!!!

Bitte keine weiteren Beschriftungen der Röntgenaufnahmen vornehmen. Nicht korrekt gekennzeichnete Röntgenaufnahmen bzw. nicht korrekt ausgefüllte Formulare werden vom DRC nicht zur Begutachtung angenommen.

7. Weitere Anforderungen an HD-Aufnahmen

Für die Beurteilung ist *eine* Aufnahme in korrekter Lagerung anzufertigen:

- symmetrische Lagerung
- Hintergliedmaßen parallel zueinander und zur Tischoberfläche
- Gut eindrehen! Kniescheiben müssen in die Mitte der Kniegelenke projiziert erscheinen!

8. Weitere Anforderungen an ED-Aufnahmen

Es müssen Röntgenbilder beider Ellbogen angefertigt werden. Das Ellbogengelenk sollte jeweils im Zentralstrahl liegen. Die seitlichen Aufnahmen müssen orthograd gelagert werden.

- a) Idealerweise werden zur besseren Beurteilung je **drei Röntgenaufnahmen (ca. 40°, 120-130°, kraniokaudal)** von beiden Ellbogen angefertigt, wobei hier eine Beurteilung als Grenzfall entfällt:

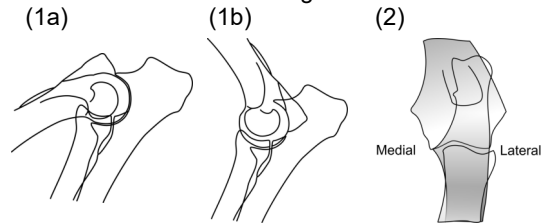

(1a) Seitliche Position (mediolateral) mit abgewinkeltem Ellbogengelenk (ca. 40°; siehe Skizze).

(1b) Seitliche Position (mediolateral) mit gestrecktem Ellbogengelenk (ca. 120-130°; siehe Skizze)

(2) Auf der Brust liegend mit nach vorn gestrecktem Bein (kraniokaudal), welches leicht nach medial eingedreht wird (15° Pronation; siehe Skizze). Der proximolaterale Rand des Olecranon sollte in etwa auf dem lateralen Rand des Condylus humeri projiziert sein.

- b) Alternativ können jeweils **zwei Röntgen-aufnahmen (90°; kraniokaudal)** angefertigt werden. Hierbei bleibt die Beurteilung als Grenzfall möglich:



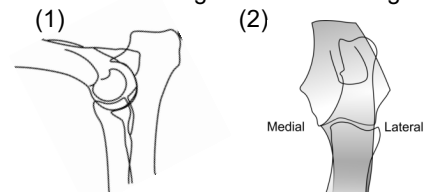

(1) Seitliche Position (mediolateral) mit gebeugtem Ellbogengelenk (ca. 90°; siehe Skizze). Der Processus anconeus muss durch den Epicondylus medialis deutlich erkennbar sein.

(2) Kraniokaudal (siehe oben (2))

- c) Die Röntgenaufnahmen müssen von hoher technischer Qualität sein, damit auch Ansätze von Osteophyten und Sklerosierungen erkennbar sind. Dazu sollen die Gelenke direkt auf die Röntgenplatte oder den Einzelpackfilm gelagert werden – ohne Raster (digitale Aufnahmen siehe 4)

Mangelhafte Lagerung oder mangelhafte technische Qualität schließen eine Beurteilung aus!

Hinweise für den Hundebesitzer

Auswertungsgebühren

Bitte beachten Sie die aktuell gültige Gebührenordnung (Stand 01.01.2024)

<https://drc.de/content/gebuehren-und-spesenordnung-im-drc>